

Zahnschema – Zahnsomatotopien

Wechselbeziehungen zwischen Zahn-Mund-Kiefer-Gebiet und dem Organismus

(Dr. Reinhold Voll (1909-1989), Dr. F. Kramer, Dr. Jochen Gleditsch)

Rechte Gebisshälfte:

| | | | | | |
|---------------------|-------------------------------------|--------------|----------------------------|--------------|----------------------------------|
| Sinnesorgane | Innenohr | Kieferhöhle | Siebbeinzellen | Auge | Stirnhöhle |
| Gelenke | Schulter, Ellenbogen | Kiefer | Schulter, Ellenbogen | Knie hinten | |
| | Hand ulnar, Fuß plantar, Zehen u.l. | Knie vorn | Hand radial, Fuß, Großzehe | Hüfte | Kreuzsteißbein |
| Organe Yin | Herz rechts | Pancreas | Lunge rechts | Leber rechts | Niere rechts |
| Organe Yang | Duodenum | Magen rechts | Dickdarm rechts | Gallenblase | Blase rechts urogenitales Gebiet |

| | | | | | | | | |
|------------------------|-----------|-----------|-----------|-----------|-----------|-----------|-----------|-----------|
| Oberkieferzähne | 18 | 17 | 16 | 15 | 14 | 13 | 12 | 11 |
|------------------------|-----------|-----------|-----------|-----------|-----------|-----------|-----------|-----------|



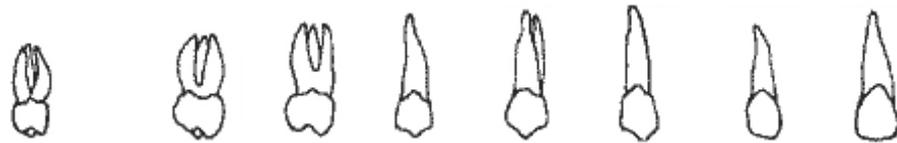

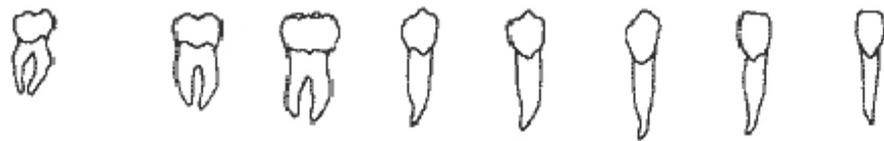

| | | | | | | | | |
|-------------------------|-----------|-----------|-----------|-----------|-----------|-----------|-----------|-----------|
| Unterkieferzähne | 48 | 47 | 46 | 45 | 44 | 43 | 42 | 41 |
|-------------------------|-----------|-----------|-----------|-----------|-----------|-----------|-----------|-----------|

| | | | | | |
|--------------------|-------------------------------------|----------------------------|--------------|--------------|----------------------------------|
| Organe Yang | Ileum rechts | Dickdarm rechts | Magen rechts | Gallenblase | Blase rechts urogenitales Gebiet |
| Organe Yin | Herz rechts | Lungen rechts | Pancreas | Leber rechts | Niere rechts |
| Gelenke | Schulter-Ellenbogen | | Knie vorn | Knie hinten | |
| | Hand ulnar, Fuß plantar, Zehen u.l. | Hand radial, Fuß, Großzehe | | Hüfte | Kreuzsteißbein |
| | Hand | Hand radial, | Kiefer | Fuß | |

| | | | | | | | | |
|-------------------------------|---|---|---|---|---|--|---|---|
| | ulnar, Fuß plantar, Zehen u.l. | Fuß, Großzehe | | | | | | |
| Sinnesorgane | Ohr | Siebbeinzellen | Kieferhöhle | Auge | Stirnhöhle | | | |
| Linke Gebisshälfte: | | | | | | | | |
| Sinnesorgane | Stirnhöhle | Auge | Siebbeinzellen | Kieferhöhle | Innenohr | | | |
| Gelenke | Knie hinten | | Schulter, Ellenbogen | Kiefer | Schulter, Ellenbogen | | | |
| | Kreuzsteißbein | Hüfte | Hand radial, Fuß, Großzehe | Knie vorn | Hand ulnar, Fuß plantar, Zehen u.l. | | | |
| | Fuß | | | | | | | |
| Organe Yin | Niere links | Leber links | Lunge links | Milz | Herz links | | | |
| Organe Yang | Blase links urogenitales Gebiet | Gallen- gänge links | Dickdarm links | Magen links | Jejum ileum links | | | |
| Oberkiefer- zähne | 21 | 22 | 23 | 24 | 25 | 26 | 27 | 28 |
| |   |   |   |   |   |   |   |   |
| |   |   |   |   |   |   |   |   |
| Unterkiefer- zähne | 31 | 32 | 33 | 34 | 35 | 36 | 37 | 38 |
| Organe Yang | Blase links urogenitales Gebiet | Gallen- gänge links | Magen links | Dickdarm links | Jejum ileum links | | | |
| Organe Yin | Niere links | Leber links | Lunge links | Milz | Herz links | | | |
| Gelenke | Knie hinten | | Knie vorn | Schulter- Ellenbogen | | | | |
| | Kreuzsteißbein | Hüfte | | Hand radial, Fuß, Großzehe | Hand ulnar, Fuß plantar, | | | |



Sinnesorgane

| | | | | | |
|------------|-----|------|-------------|-------------------------------|---|
| | | | | | Zehen u.l. |
| | Fuß | | Kiefer | Hand radial, Fuß, Großzehe | Hand ulnar, Fuß plantar, Zehen u.l. |
| Stirnhöhle | | Auge | Kieferhöhle | Siebbeinzellen | Ohr |